

Nº OS: 6286

Animal: Copacabana

Data: 21/10/2021

Espécie : Canina

Raça: Border Collie

Sexo: Fêmea

Dt. Nasc.: 17/10/2019

2a 0m 4d

Proprietário : Camila Sakavicius

CPF: 313.770.608-45

Telefone: (19) 99940-41

Endereço : Rua Dona Luisa De Gusmao Nro: 555 Vila Nogueira - Campinas-SP

Requisitante : Camila Sakavicius

CRMV-SP 19924

Clínica : Emporium Dos Caes

Endereço: Nro: - -

RADIOGRAFIA P/ DISPLASIA (PELVE)

Lauda radiográfico

RG/RJB/19/02495

REGIÃO(ÕES): PELVE

Radiografias em projeção(ões): Ventrodorsal demonstra:

Segundo ângulo de Norberg, a articulação coxofemoral direita mede aproximadamente 105,9° e articulação coxofemoral esquerda mede aproximadamente 105,8° evidenciando boa congruência articular coxofemoral bilateral, sendo a classificação A (H.D.-) (articulações coxofemorais dentro da normalidade radiográfica neste exame).

Articulações sacroilíacas preservadas.

Ossos da pelve sem alterações radiográficas.

Patelas sobrepostas aos seus respectivos sulcos trocleares.

Trabeculado ósseo femoral preservado.

Demais porções ósseas em estudo, dentro da normalidade radiográfica.

Nada mais digno de nota.



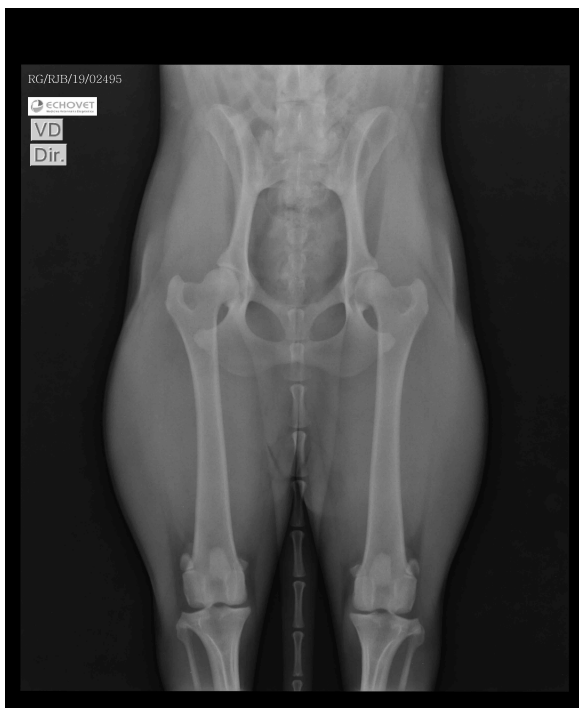

Assinado eletronicamente por: em 21/10/2021 12:04:10
LETICIA GROOT - CRMV-SP 44983