

Nº OS: 11514

Animal: My Dark Angel By Fma

Data: 03/10/2022

Espécie : Canina

Raça: Border Collie

Sexo: Fêmea

Dt. Nasc.: 27/12/2020

1a 9m 6d

Proprietário : Camila Sakavicius

CPF: 313.770.608-45

Telefone: (19) 99940-41

Endereço : Rua Dona Luisa De Gusmao Nro: 555 Vila Nogueira - Campinas-SP

Requisitante : Camila Sakavicius

CRMV-SP 19924

Clínica : Camila Sakavicius

Endereço: Rua Dona Luisa De Gusmao Nro: 555 Vila Nogueira - Campinas-SP

RADIOGRAFIA P/ DISPLASIA (PELVE)

Laudo radiográfico

RG/RJB/20/04320

REGIÃO(ÕES): Pelve.

Radiografias em projeção(ões): Ventrodorsal demonstra:

Segundo ângulo de Norberg, a articulação coxofemoral direita mede aproximadamente 108° e articulação coxofemoral esquerda mede aproximadamente 102,5°

Articulações sacroilíacas preservadas.

Ossos da pelve sem alterações radiográficas.

Patelas sobrepostas aos seus respectivos sulcos trocleares.

Trabeculado ósseo femoral preservado.

Demais porções ósseas em estudo, dentro da normalidade radiográfica.

Nada mais digno de nota.

Impressão diagnóstica:

Articulações coxofemorais apresentam-se próximas da normalidade - Grau B/HD+/-



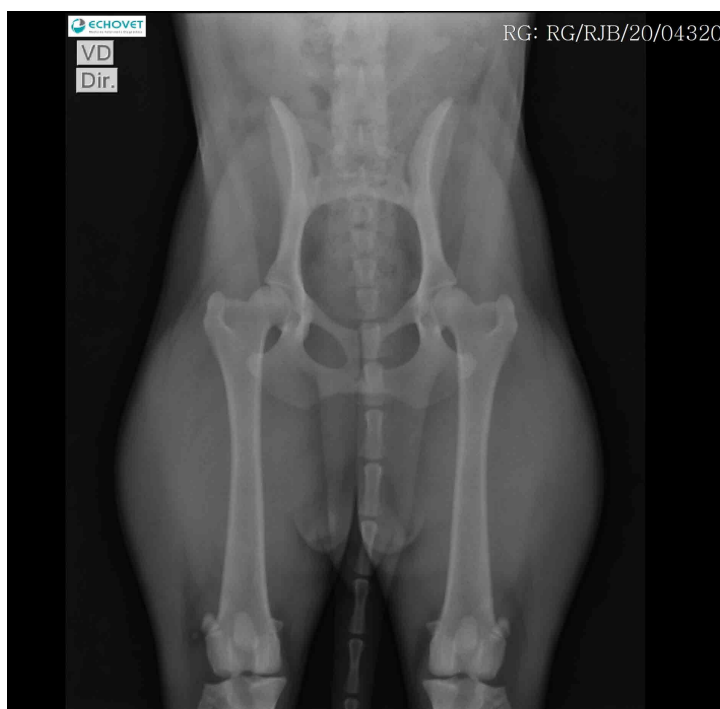

Assinado eletronicamente por: em 03/10/2022 17:15:46
LETICIA GROOT - CRMV-SP 44983